

Megacisterna Magna

Edith Vargas, María Castellanos, Antonia Sayegh, Raquel Barreto, Víctor Balducci, Salvatore Verlezza

Recibido: 9 de marzo de 2023

Aceptado: 8 de abril de 2023

Paciente: I.B CI: 14.567.592

Motivo de consulta: “Tuve pérdida de la conciencia”.

Se trata de paciente masculino de 43 años de edad, natural y procedente de la localidad, asmático sin síntomas actuales. Inicio de enfermedad actual 3 días previo ingreso por presentar cefalea tipo hemi-craneal derecha, opresiva, de intensidad 6/10, que atenuaba con la ingesta de acetaminofén 500 mg, sin agravantes, o concomitantes. 48 horas más tarde presenta episodio de desorientación témporo - espacial de 5 min de duración y movimientos tónico-clónicos focalizados en miembro superior, secundariamente generalizados, asociado a relajación de esfínter vesical. Recibe tratamiento con fentioína a dosis usual y se solicita TC de cráneo que revela megacisterna magna la cual es confirmada por RMN.

Imagen 1



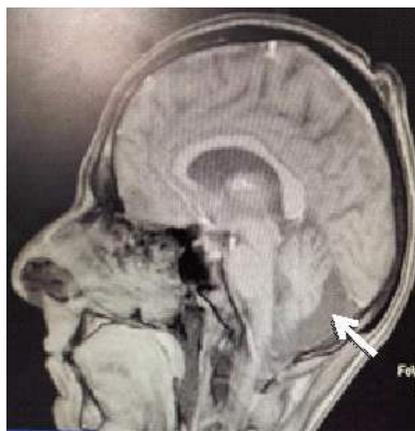

Imagen 2



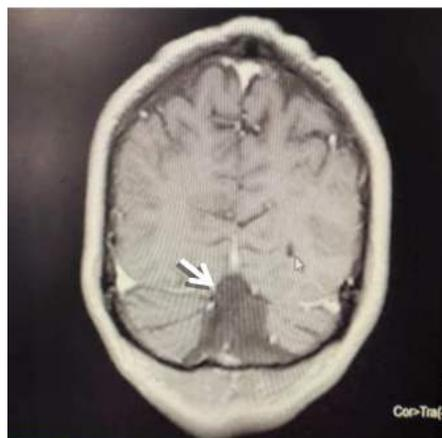

* Postgrado de medicina interna. Hospital universitario del Oeste José Gregorio Hernández.

* Caracas-Venezuela

DOI: <https://doi.org/10.71035/RSVMI.2023.39.1.4>